

Jaká je vaše diagnóza?

V každém čísle vám budeme přinášet rubriku Jaká je vaše diagnóza?, ve které bychom chtěli upozorňovat na velmi důležitou součást správné diagnostiky – umění pozorovat. V této rubrice budou dominovat obrázky, které doprovází krátký text s otázkou.

Správnou odpověď se dozvíte vždy v následujícím čísle. První luštitel, který nám do vydání dalšího čísla zašle správnou odpověď, obdrží knihu z vydavatelství Grada dle vlastního výběru do hodnoty 500 Kč.

Potěší nás, když do této rubriky přispějete svou zajímavou obrazovou kazuistikou i vy.

Otázka: Šedesátiletý obézní muž byl odeslán ke screeningové koloskopii. V ascendentu byl zjištěn tento nález (obrázky 1 a 2). Jaká je nejpravděpodobnější diagnóza?

autor kvízu
MUDr. Martin Bortlík



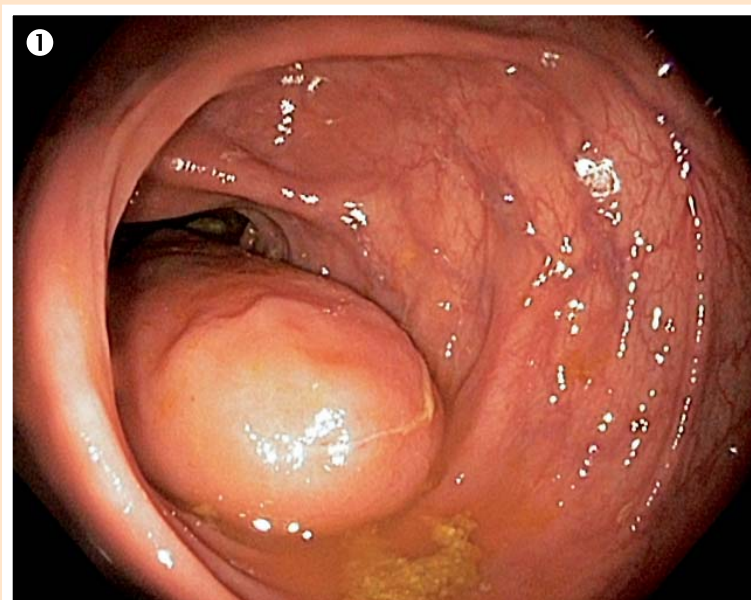

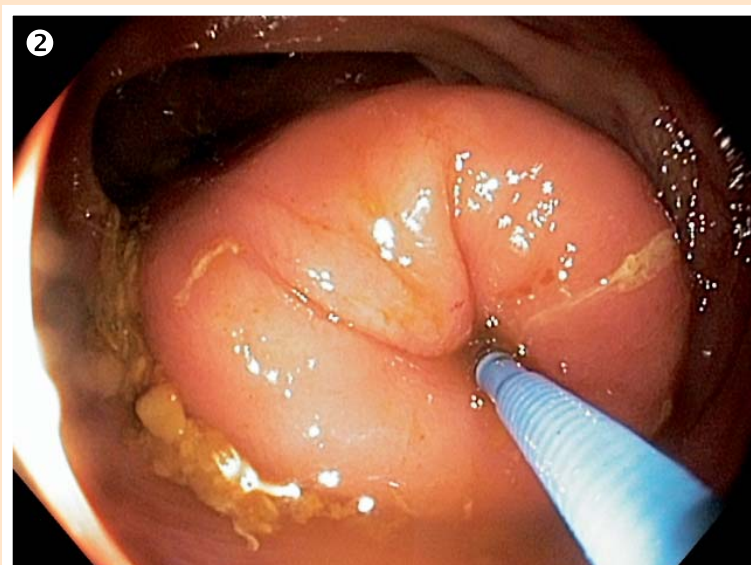

Odpovědi zasílejte na adresu
redakce časopisu Endoskopie, SOLEN, s. r. o.,
Lazecká 51, 779 Olomouc,
e-mail: strouhalova@solen.cz

Správná odpověď z minulého kvízu z čísla 1 / 2011:

Pseudomembranózní kolitida

Na otázku „Jaká je vaše diagnóza?“ z minulého kvízu nepřišla do redakce žádná správná odpověď. Děkujeme luštitelům za jejich tipy a přejeme hodně štěstí při řešení další kvízové otázky.