

Jaká je vaše diagnóza?

V každém čísle vám budeme přinášet rubriku Jaká je vaše diagnóza?, ve které bychom chtěli upozorňovat na velmi důležitou součást správné diagnostiky – umění pozorovat. V této rubrice budou dominovat obrázky, které doprovodí krátký text s otázkou.

Správnou odpověď se dozvíte vždy v následujícím čísle. První luštitel, který nám do vydání dalšího čísla zašle správnou odpověď, obdrží knihu z vydavatelství Grada dle vlastního výběru do hodnoty 500 Kč.

Potěší nás, když do této rubriky přispějete svou zajímavou obrazovou kazuistikou i vy.

Otázka: 65letý pacient byl koloskopicky vyšetřen pro pozitivní test na okultní krvácení. Žádné jiné klinické potíže týkající se zažívacího ústrojí nemá. Při dosažení céka se endoskopujícím lékařem nabídl přímo v kupoli poměrně málo zřetelný, ale zajímavý nález (ve středu fotografie). Jaká je vaše diagnóza?

autor kvízu
MUDr. Vít Kulhánek
Endoskopické centrum,
Nemocnice Milosrdných bratří, Brno

Odpovědi zasílejte na adresu
redakce časopisu Endoskopie, SOLEN, s. r. o.,
Lazecká 51, 779 Olomouc,
e-mail: strouhalova@solen.cz



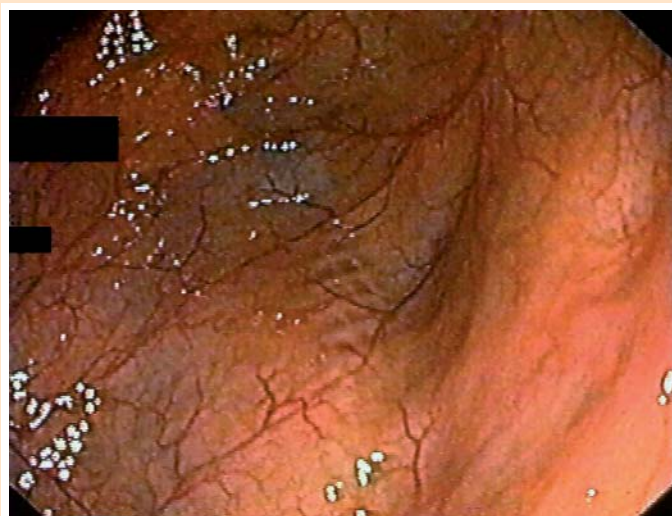

Správná odpověď z minulého kvízu z čísla 2 / 2010:

Bouveretov syndróm (porucha evakuácie žalúdka spôsobená impaktáciou cholelitu v duodene). Pacientka bola operovaná, pri operácii bola zistená choledochoduodenálna fistula, kameň priemeru 45 mm bol pretlačený do žalúdka a extrahovaný cez gastrotómiu.

Řešitel kvízu z čísla 2 / 2010:

MUDr. Ivana Kajzlíková
Beskydské Gastrocentrum, Nemocnice ve Frýdku-Místku

Výherci gratulujeme a přejeme příjemné čtení s knihami z vydavatelství Grada!