

Jaká je vaše diagnóza?

V každém čísle vám budeme přinášet rubriku Jaká je vaše diagnóza?, ve které bychom chtěli upozorňovat na velmi důležitou součást správné diagnostiky – umění pozorovat. V této rubrice budou dominovat obrázky, které doprovodí krátký text s otázkou.

Správnou odpověď se dozvíte vždy v následujícím čísle. První luštitel, který nám do vydání dalšího čísla zašle správnou odpověď, obdrží knihu z vydavatelství Grada dle vlastního výběru do hodnoty 500 Kč.

Potěší nás, když do této rubriky přispějete svou zajímavou obrazovou kazuistikou i vy.



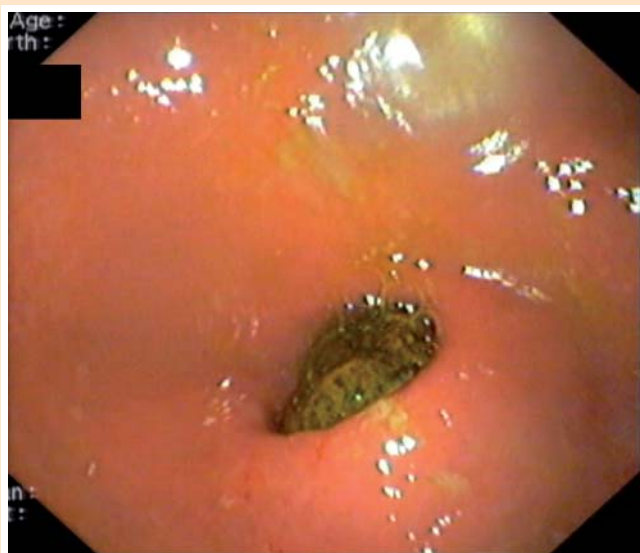

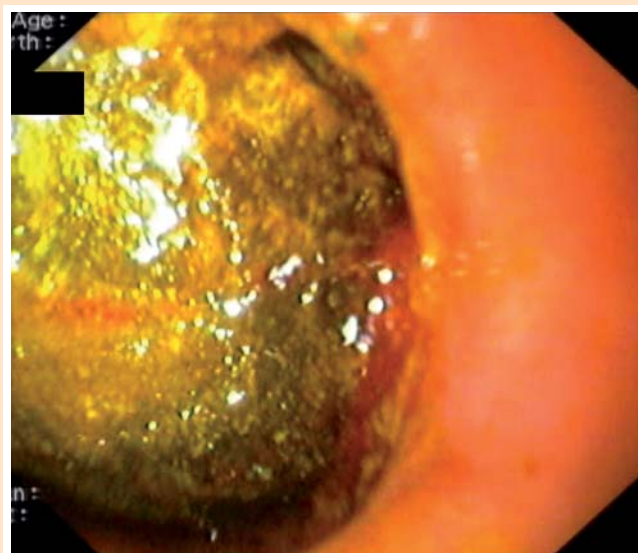

Otázka: 65ročná pacientka bola vyšetrená ezofagogastroduodenoskopicky pre vracanie natrávenej potravy prúdom. Nálezy pri abdominálnej ultrasonografii a rtg vyšetrení žalúdka báriovou kašou svedčali pre pylorostenózu s poruchou evakuácie žalúdka. V klinickom obraze boli prítomné len známky dehydratácie. Na obrázku vľavo je pohľad na pylorus z antra žalúdka. Na obrázku vpravo je pohľad do duodena cez pylorus. Aká je vaša diagnóza?

autor kvízu
Branislav Kunčák
FNsP Nové Zámky

Odpovědi zasílejte na adresu redakce časopisu Endoskopie, SOLEN, s. r. o., Lazecká 51, 779 Olomouc, e-mail: strouhalova@solen.cz

Správná odpověď z minulého kvízu z čísla 1 / 2010:

Familiární adenomatózní polypóza (FAP)

Řešitel kvízu z čísla 1 / 2010:

MUDr. Vít Kulhánek
Endoskopické centrum, Nemocnice Milosrdných bratří, Brno

Výherci gratulujeme a přejeme příjemné čtení s knihami z vydavatelství Grada!