Jaká je vaše diagnóza?

V každém čísle vám budeme přinášet rubriku Jaká je vaše diagnóza?, ve které bychom chtěli upozorňovat na velmi důležitou součást správné diagnostiky – umění pozorovat. V této rubrice budou dominovat obrázky, které doprovodí krátký text s otázkou.

Správnou odpověď se dozvíte vždy v následujícím čísle. První luštitel, který nám do vydání dalšího čísla zašle správnou odpověď, obdrží knihu z vydavatelství Grada dle vlastního výběru do hodnoty 500 Kč.

Potěší nás, když do této rubriky přispějete svou zajímavou obrazovou kazuistikou i vy.



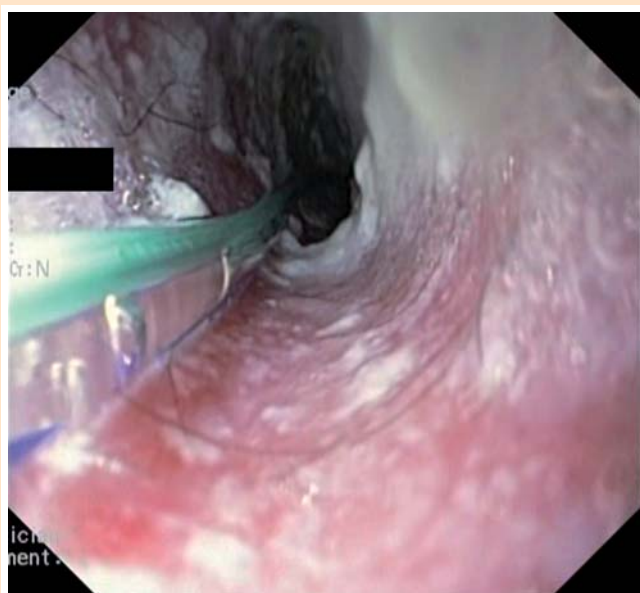

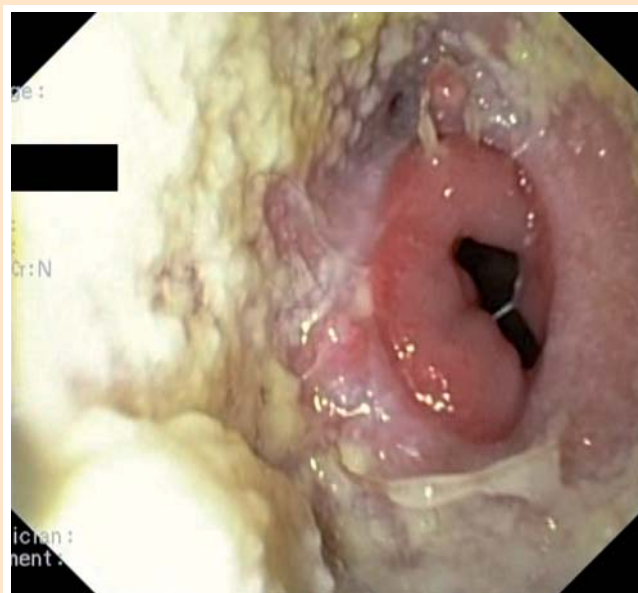

Otázka: 70letý pacient, po resekční operaci jícnu v anamnéze, byl odeslán k endoskopickému vyšetření pro dysfagii. Při výkonu se vyšetřujícímu naskytl tento pohled v jícnu. Jaká je správná diagnóza?

autor kvízu
MUDr. Jan Šťovíček

Odpovědi zasílejte na adresu redakce časopisu Endoskopie, SOLEN, s. r. o., Lazecká 51, 779 Olomouc, e-mail: strouhalova@solen.cz

Správná odpověď z minulého kvízu z čísla 3 / 2009:

Zenkerův divertikl

Řešitel kvízu z čísla 3 / 2009:

MUDr. Vít Kulhánek
Endoskopické centrum, Nemocnice Milosrdných bratří, Brno

Výherci gratulujeme a přejeme příjemné čtení s knihami z vydavatelství Grada!