

Jaká je vaše diagnóza?

V každém čísle vám budeme přinášet rubriku Jaká je vaše diagnóza?, ve které bychom chtěli upozorňovat na velmi důležitou součást správné diagnostiky – umění pozorovat. V této rubrice budou dominovat obrázky, které doprovodí krátký text s otázkou.

Správnou odpověď se dozvíte vždy v následujícím čísle. První luštitel, který nám do vydání dalšího čísla zašle správnou odpověď, obdrží knihu z vydavatelství Grada dle vlastního výběru do hodnoty 500 Kč.

Potěší nás, když do této rubriky přispějete svou zajímavou obrazovou kazuistikou i vy.

Otázka: 70letý muž podstoupil horní endoskopii pro 2 roky narůstající horní dysfagii a intermitentní regurgitaci nenatrávené potravy. V posledních 3 měsících se budí nočním kašlem. Na základě nálezů endoskopického vyšetření byl indikován terapeutický zákrok. V průběhu zákroku se endoskopujícím lékařem po zavedení endoskopu spolu se speciální plastovou převlečnou trubicí naskytl následující pohled v horní části trávící trubice. Jaká je diagnóza?

autor kvízu
MUDr. Martin Bortlík

Odpovědi zasílejte na adresu
redakce časopisu Endoskopie,
SOLEN, s. r. o.,
Lazecká 51, 779 Olomouc,
e-mail: strouhalova@solen.cz



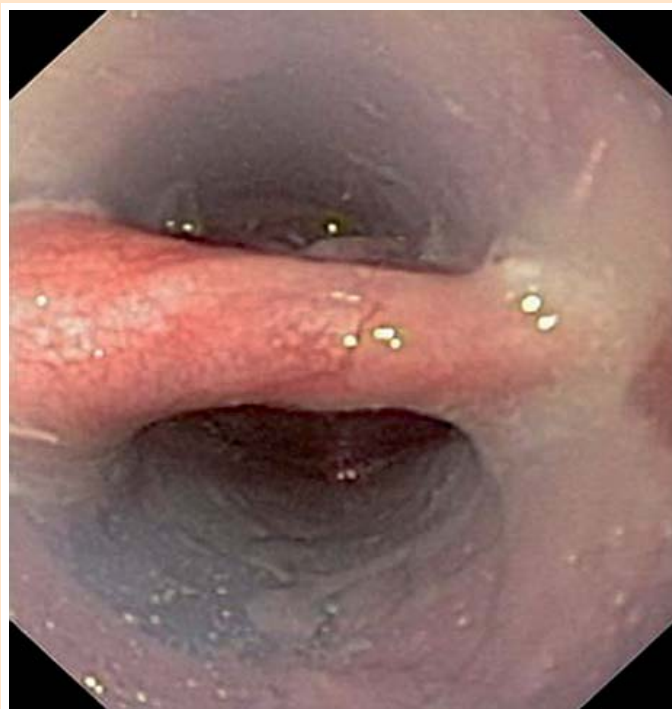

Správná odpověď z minulého kvízu z čísla 2 / 2009:

Žádnou techniku ke snesení této léze nezvolíme. Jedná se s největší pravděpodobností o pahýl apendixu prominující do lumen střeva v céku. Pokus o odstranění tohoto nálezu by nejspíše vedl k perforaci střeva.

Řešitel kvízu z čísla 2 / 2009:

Michaela Bolková, endoskopická sestra
Centrum péče o zažívací trakt Vítkovická nemocnice a. s., Ostrava

Výherkyni gratulujeme a přejeme příjemné čtení s knihami z vydavatelství Grada!