

Jaká je vaše diagnóza?

V každém čísle vám budeme přinášet rubriku Jaká je vaše diagnóza?, ve které bychom chtěli upozorňovat na velmi důležitou součást správné diagnostiky – umění pozorovat. V této rubrice budou dominovat obrázky, které doprovodí krátký text s otázkou.

Správnou odpověď se dozvíte vždy v následujícím čísle. První luštitel, který nám do vydání dalšího čísla zašle správnou odpověď, obdrží knihu z vydavatelství Grada dle vlastního výběru do hodnoty 500 Kč.

Potěší nás, když do této rubriky přispějete svou zajímavou obrazovou kazuistikou i vy.

Otázka: 35-ročná pacientka bola indikovaná na kolonoskopické vyšetrenie pre pozitívnu rodinnú anamnézu kolorektálneho karcinómu. Pri pankolonoskopii v celom kolóne bol prakticky všade uniformný nález, ako je vidieť na obrázkoch. Terminálne ileum bolo makroskopicky v norme. Pacientka užívala dlhodobo Revalid cps. pre alopeciu a pre možnú androgénovú spoluúčasť na alopecii aj Diane. Pre nadhmotnosť užívala Reductil cps. Z toho istého dôvodu viac ako pol roka pila Panenský čaj a k tomu užívala Jiangzhi Tongshu San cps. Oboje majú aj laxatívny účinok pre obsah lotosu a indického skorocelu. Obrázky vľavo sú z konvenčnej endoskopie a obrázky vpravo sú zhotovené technikou NBI (Narrow Band Imaging). Aká je vaša diagnóza?



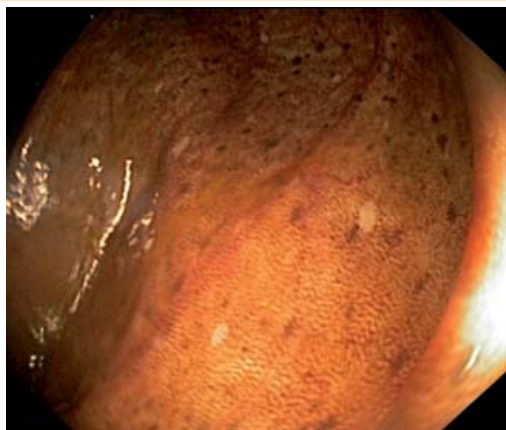

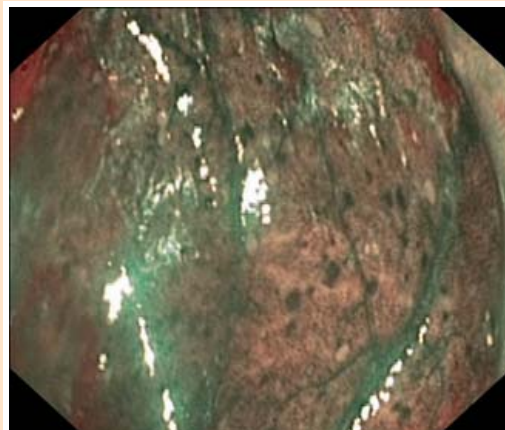

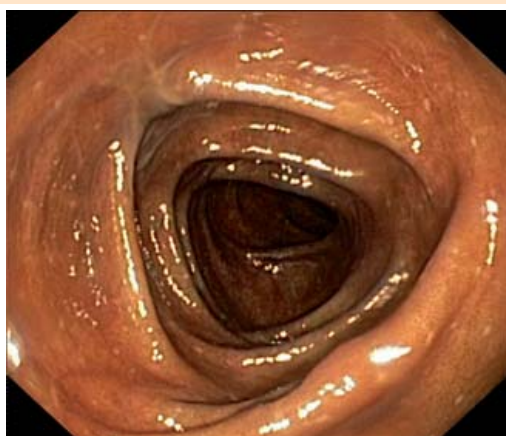

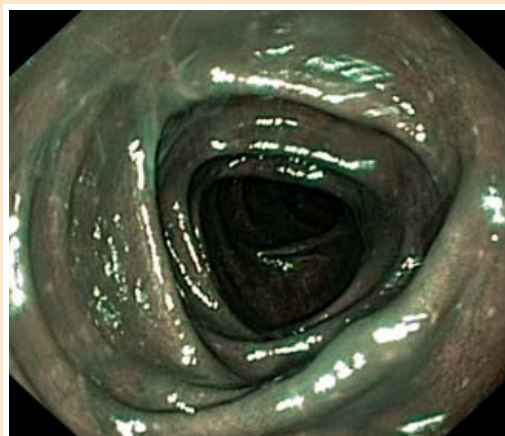

autor kvízu
MUDr. Marián Kaščák
Fakulta zdravotníctva
TnUAD v Trenčíne

Správná odpověď z minulého kvízu z čísla 3-4 2008:

Duodenální ústí cholecystoduodenální píštěle, přes kterou prošel konkrement u nemocného s biliárním ileem tenkého střeva.

Na otázku Jaká je vaše diagnóza? z minulého kvízu nepřišla do redakce žádná správná odpověď. Děkujeme luštitelům za jejich tipy a přejeme hodně štěstí při řešení další kvízové otázky.