

Jaká je vaše diagnóza?

V každém čísle vám budeme přinášet rubriku Jaká je vaše diagnóza?, ve které bychom chtěli upozorňovat na velmi důležitou součást správné diagnostiky – umění pozorovat. V této rubrice budou dominovat obrázky, které doprovodí krátký text s otázkou.

Správnou odpověď se dozvíte vždy v následujícím čísle. První dva luštitelé, kteří nám do vydání dalšího čísla zašlou správnou odpověď, obdrží knihu z vydavatelství Grada dle vlastního výběru do hodnoty 500 Kč.

Potěší nás, když do této rubriky přispějete svou zajímavou obrazovou kazuistikou i vy.

Otázka: Pacient, 80 let, hospitalizovaný pro bolesti v nadbřišku a sub- až ileozní stav tenkého střeva. Provedená gastroskopie ukázala patologii ve východové části bulbu duodena. O jaký nález resp. onemocnění se jednalo?

autor kvízu doc. MUDr. Jaromír Šimša, Ph.D.



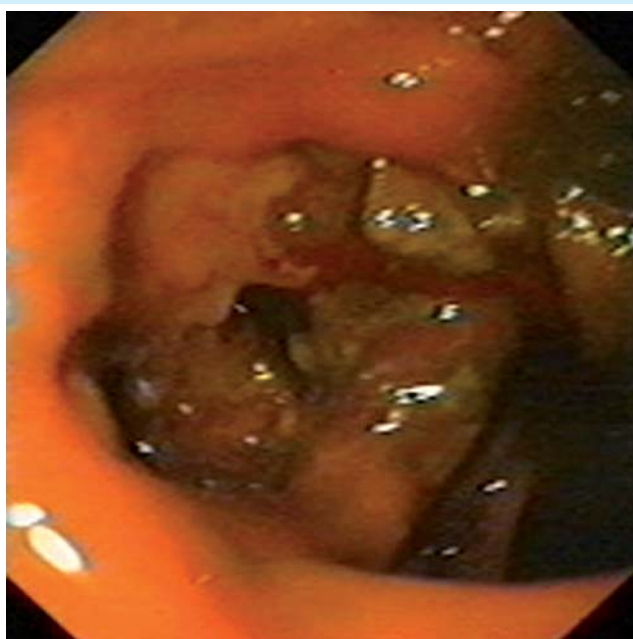

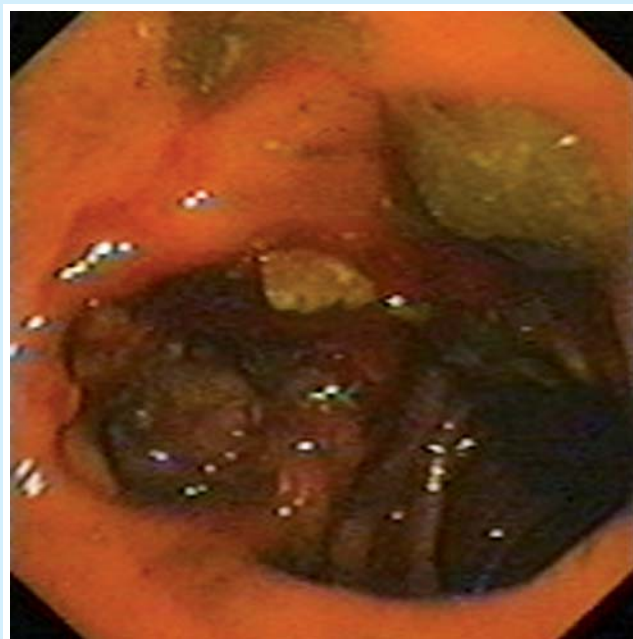

(obrázky bohužel nejsou k dispozici ve vyšším rozlišení)

Správná odpověď z minulého kvízu z čísla 1/2 2008:

Jedná se o tzv. Fitz-Hugh-Curtis syndrom, tj. perihepatitis vznikající na základě chlamydiové infekce ženského genitálu.

Řešitelé kvízu z čísla 2/2008:

MUDr. Vít Kulhánek

Endoskopické centrum Nemocnice Milosrdných bratří, Brno

MUDr. Marián Kaščák

Fakulta zdravotnictva, Trenčianska univerzita A. Dubčeka v Trenčíne

Oběma autorům gratulujeme a přejeme příjemné čtení s knihami z vydavatelství Grada!